

بررسی نتایج بالینی عمل جراحی در بیماران با ناهنجاری کیاری ۱

امیر عباس قاسمی (MD)*^۱

۱- گروه جراحی مغز و اعصاب دانشگاه علوم پزشکی ارومیه

دریافت: ۸۹/۱۱/۲۳، اصلاح: ۹۰/۲/۷، پذیرش: ۹۰/۴/۸

خلاصه

سابقه و هدف: ناهنجاری کیاری ۱ یک اختلال مادرزادی است به گونه ای که تونسل های مخچه پایین تر از فورامن مگنوم قرار می گیرند. این ناهنجاری با روش های جراحی مختلفی تحت درمان قرار می گیرد که اغلب با نتایج متفاوتی همراه می باشد. در این مطالعه ما به بررسی نتایج بالینی عمل جراحی در این بیماران پرداخته شد.

مواد و روشها: در این مطالعه گذشته نگر ۲۶ بیمار مبتلا به ناهنجاری کیاری ۱ که در یک دوره ۵ ساله در بیمارستان امام خمینی (ره) ارومیه تحت عمل جراحی قرار گرفته اند، مورد بررسی قرار گرفت. علائم و نشانه های بیماران شامل: درد ساب اکسی پیتال، ضعف، اسپاستی سیته، کرختی، نیستگموس، سرگیجه، آتروفی و از دست دادن حس بصورت گسسته در هر بیمار بصورت جداگانه بررسی و نتایج عمل جراحی بر روی پیشرفت این بیماری مورد ارزیابی قرار گرفت.

یافته ها: درد ساب اکسی پیتال در ۳ بیمار، ضعف عمومی در ۲ مورد، نیستگموس در ۵ بیمار و سرگیجه در ۴ مورد بهبود یافت. اسپاستی سیته، کرختی، آتروفی و از دست دادن حس گسسته در هیچکدام بهبود نیافت.

نتیجه گیری: نتایج مطالعه نشان داد که عمل جراحی ناهنجاری کیاری ۱ (با سیرنگو میلی و یا بدون آن) جلوگیری از پیشرفت بیماری می کند.

واژه های کلیدی: ناهنجاری کیاری ۱، سیرنگومیلی، نتایج بالینی، جراحی.

مقدمه

نتایجی را که از آن انتظار می رود هم چنان مورد اختلاف نظر است (۸). درمانهای جراحی اساساً برای بهبود جریان مایع مغزی نخاعی در محل اتصال جمجمه به گردن می باشد ولی اینکه کدامیک از روش های جراحی بیشترین تاثیر را بر روی جریان دارد مورد اختلاف نظر است (۹). نتایج بالینی عمل جراحی در این بیماران متفاوت بوده و در برخی موارد می تواند کاملاً گمراه کننده باشد و تفسیر آن را با مشکل مواجه نماید (۱۰). میزان بهبود علائم و نشانه ها در بیماران بعد از عمل جراحی در گزارشات مختلف متفاوت است (۱۱ و ۱۲). در برخی از گزارشات ابتدا بیماران بصورت اولیه بهبود یافته اند ولی در پیگیری های بعدی مجدداً دچار تشدید علائم شده و دوباره بیماری برگشته است (۱۳). این تفاوت در نتایج عمل جراحی در بیماران با ناهنجاری کیاری ۱ می تواند باعث اشکال در ارزیابی فواید عمل جراحی در بیماران گردد که به نظر می رسد ناشی از سه دلیل عمده: تنوع علائم و نشانه ها، مدت زمان طولانی علائم و نشانه ها و مشکل در تفکیک علائم و نشانه ها در بیمارانی که در آنها کیاری ۱ همراه با سیرنگومیلی است با آنهایی که سیرنگو میلی ندارند، باشد. بر این اساس مواردی از ناهنجاری کیاری ۱ که در طی ۵ سال تحت عمل جراحی قرار گرفتند، از نظر تاثیر جراحی بر روی این علائم و نشانه ها مورد بررسی قرار گرفت.

ناهنجاری های کیاری شامل یک گروه از اختلالات مغز خلفی می باشند که ویژگی کلی آنها هرنیاسیون تونسل های مخچه از طریق فورامن مگنوم است. ناهنجاری کیاری ۱ به لحاظ تعریف شامل هرنیاسیون تونسل مخچه به میزان ۵ میلی متر یا بیشتر به پائین تر از فورامن مگنوم است. اولین مورد این بیماری در سال ۱۸۹۱ توسط Chiari گزارش گردید (۱). بعد ها Chiari چندین مورد دیگر را با هرنیاسیون تونسل های مخچه گزارش کرد که با هیدروسفالی همراه بودند (۲). شایع ترین علامت در بیماران سردرد ساب اکسی پیتال است که با سرفه، زور زدن، فعالیت فیزیکی و خم کردن گردن به عقب و سایر مانورهای والسالوا تشدید می گردد (۳). ضعف ممکن است در بیماران مشاهده گردد که بخصوص در دستها بارز است (۴). سایر علائم و نشانه ها شامل درد گردن، درد بازوها، درد پاها، کرختی، ازدست رفتن حس حرارت، آتاکسی، دیپلوی، دیس آرتری، دیس فاژی، استفراغ، سرگیجه، نیستگموس و وزوز گوش می باشد (۵). از دست رفتن حس حرارت زمانی دیده می شود که ناهنجاری کیاری ۱ با سیرنگومیلی همراه باشد (۶). سیرنگومیلی در ۳۲ تا ۷۳ درصد بیماران با ناهنجاری کیاری ۱ دیده می شود (۷). درمان های جراحی ناهنجاری کیاری ۱ بیشتر از صد سال است که انجام می شود ولی حتی امروزه هم با بهترین روش جراحی و

* مسئول مقاله:

آدرس: ارومیه، بلوار ارشد، بیمارستان امام خمینی (ره) طبقه ۴، بخش جراحی اعصاب، تلفن: ۰۴۴۱-۳۴۵۷۲۸۶

e-mail: dr.amirghasemi@ymail.com

مواد و روشها

این مطالعه گذشته نگر بر روی ۲۶ بیمار مبتلا به ناهنجاری کیاری ۱ که طی ۵ سال در بیمارستان دانشگاهی امام خمینی (ره) ارومیه تحت عمل جراحی قرار گرفته اند، انجام شد. تاریخچه دقیق بیماری و معاینه فیزیکی از پرونده های پزشکی استخراج گردید و معاینه فیزیکی بیماران در زمان بستری - در زمان ترخیص از بیمارستان - هر ۳ ماه تا یکسال و سپس سالیانه ثبت گردید. علائم و نشانه هائی که ثبت گردید شامل همانهائی است که در اکثریت کتب و مقالات بعنوان علائم و نشانه های شایع در بیماران با کیاری ۱ ذکر گردیده است (۱۴و۱۵). علائم و نشانه های بیماران است شامل: درد ساب اکسی پیتال، سرگیجه، نیستگموس، کرختی، ازدست دادن حس گسسته، ضعف، آتروفی و اسپاستی سیتة بود. در هر بیمار بصورت جداگانه قبل و بعد از عمل جراحی مقایسه گردیده است.

یافته ها

از ۲۶ بیمار مورد مطالعه ۲۰ مورد (۷۷٪) زن و ۶ مورد (۲۳٪) مرد بودند محدوده سنی بیماران ۱۵ تا ۶۰ سال (میانگین ۴۱ سال) بوده است. میانگین دوره پیگیری (فالوآپ) بیماران ۳۱ ماه (۳ تا ۵۶ ماه) بود (شکل ۱). تمام بیماران قبل از عمل جراحی تحت بررسی با MRI قرار گرفتند، هیچکدام از بیماران هیدروسفالی نداشتند. ۱۶ بیمار (۶۱/۵٪) در MRI سیرنکس داشتند. ۲۱ بیمار (۸۱٪) درد ساب اکسی پیتال داشتند (جدول شماره ۱).



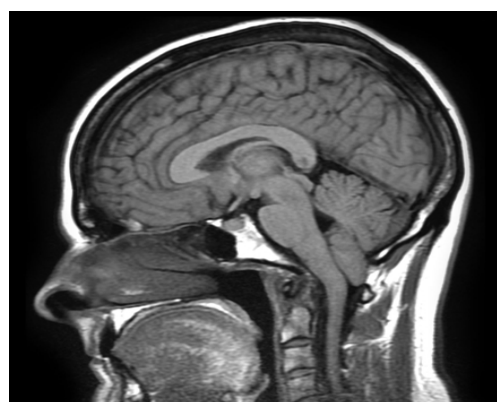

شکل ۱. نمای سائیتال MRI از یک بیمار مبتلا به ناهنجاری کیاری ۱ که نمایانگر نزول تونسیل های مخچه به پائین تر از فورامن مگنوم است.

مدت زمان علائم و نشانه ها قبل از جراحی از ۴ ماه تا ۱۵ سال متغیر بود. بیماران با سیرنگو میلی و بدون آن بصورت جداگانه مورد بررسی قرار گرفتند (جدول ۲). تمام بیماران مورد مطالعه به واسطه علائم و نشانه های پیشرونده تحت عمل جراحی قرار گرفتند. عمل جراحی در بیماران شامل کرانیکتومی ساب اکسی پیتال همراه با لامینکتومی سرویکال بود. سطح لامینکتومی سرویکال بستگی به وضعیت قرار گیری تونسیل های مخچه داشت. در هیچ مورد از اعمال جراحی اپروچ مستقیم به سیرنکس انجام نشده است. بعد از عمل جراحی ۳ بیمار با درد ساب اکسی پیتال بهبود یافتند. سرگیجه در ۴ بیمار و ضعف در ۲ بیمار بهبود یافت. نیستگموس در ۵ بیمار از بین رفت. آتروفی، اسپاستی سیتة، ازدست دادن حس گسسته و کرختی در هیچکدام از بیماران بهبود پیدا نکرد.

جدول ۱. علائم و نشانه های بیماران مورد بررسی قبل از عمل جراحی

علائم و نشانه ها	تعداد(٪)
درد ساب اکسی پیتال	۲۱ (۸۱)
ضعف	۳ (۵۰)
اسپاستی سیتة	۱۰ (۳۸)
کرختی	۱۰ (۳۸)
نیستگموس	۸ (۳۱)
سرگیجه	۶ (۲۳)
آتروفی	۴ (۱۵)
ازدست دادن حس گسسته	۲ (۸)

جدول ۲. علائم و نشانه های بیماران با ناهنجاری کیاری ۱ بر اساس وجود یا عدم وجود سیرنکس در MRI

علائم و نشانه ها	بیماران با سیرنکس (۱۶)	بیماران بدون سیرنکس (۱۰)
درد ساب اکسی پیتال	۱۱	۱۰
ضعف	۱۰	۳
اسپاستی سیتة	۸	۲
کرختی	۹	۱
نیستگموس	۳	۵
سرگیجه	۰	۶
آتروفی	۴	۰
ازدست دادن حس گسسته	۱	۰

بحث و نتیجه گیری

در این مطالعه ۸۶٪ بیماران با درد ساب اکسی پیتال تغییری را نشان ندادند. ضعف تنها در ۲ بیمار و سرگیجه و نیستگموس به ترتیب در ۵ بیمار بهبود یافت. اسپاستی سیتة، کرختی، آتروفی و ازدست دادن حس گسسته در هیچکدام از بیماران بهبود نیافت. است اینکه عمل جراحی در بیماران با کیاری ۱ موجب جلوگیری از پیشرفت بیماری می شود.

Bindal و همکارانش دریافتند که بیماران با کیاری ۱ بعد از عمل جراحی به درجاتی از ثبات بیماری می رسند (۱۶). Rhoton به این نتیجه رسید که اثر بخشی اصلی جراحی در بیماران با کیاری ۱ جلوگیری از پیشرفت بیماری است (۱۵). Logue و همکاران دریافتند که نیمی از بیماران با ناهنجاری کیاری ۱ بعد از عمل جراحی به درجاتی از ثبات می رسند (۱۷).

این یافته ها درست بر خلاف مطالعه Paul و همکارانش می باشد که ۸۲٪ بیماران آنها بعد از عمل جراحی بهبودی نشان دادند (۱۸). همچنین Erdogan و همکارانش در ۸۳/۳٪ بیماران بعد از عمل جراحی بهبودی مشاهده کردند (۱۹). Tissel و همکاران در ۸۸٪ بیماران بهبودی مشاهده کردند (۲۰). این یافته های متفاوت با بررسی های قبلی که فقط ثبات در بیماری یافتند نشانگر آن است که هرچند بیشتر از صدسال است درمان جراحی ناهنجاری کیاری ۱ انجام میشود ولی امروزه هم بهترین روش جراحی و نتایجی را که از آن انتظار می رود مورد بحث

تقدیر و تشکر

بدینوسیله از همکاران بخش جراحی مغز و اعصاب بیمارستان امام خمینی اورمیه تقدیر و تشکر می گردد.

است. به نظر علل اصلی دشواری در ارزیابی نتایج عمل جراحی را میتوان در تنوع علائم و نشانه ها، مدت زمان طولانی علائم و نشانه ها در بیماران و دشواری تفکیک این علائم در بیماران با سیرنگومیلی و بدون آن جستجو کرد.

Determination of Clinical Outcome of Surgery in Patients with Chiari 1 Malformation

A.A. Ghasemi (MD)^{* 1}

1. Department of Neurosurgery, Orumieh University of Medical Sciences, Orumieh, Iran

J Babol Univ Med Sci; 13(6); Nov 2011

Received: Feb 12th 2011, Revised: Apr 27th 2011, Accepted: Jun 29th 2011.

ABSTRACT

BACKGROUND AND OBJECTIVE: Chiari 1 malformation is a congenital anomaly defined as downward displacement of cerebellar tonsils through the foramen magnum. Various surgical procedures have been presented for this malformation with diverse results. In this study, clinical outcome in these patients was reviewed.

METHODS: This retrospective study was performed on 26 cases of Chiari 1 malformation operated at Imam Khomeini hospital in Orumieh, Iran. Symptoms and signs that have been evaluated included: suboccipital pain, weakness, spasticity, numbness, nystagmus, vertigo, atrophy and dissociated sensory loss. Each patient was analyzed separately to clarify if there was a benefit from surgery.

FINDINGS: Suboccipital pain improved in 3 patients. Weakness in 2 patients resolved. Nystagmus in 5 patients and vertigo in 4 patients improved. Spasticity, numbness, atrophy and dissociated sensory loss remained unchanged.

CONCLUSION: Results of this study clarifies that the main benefit of surgery in patients with chiari 1 malformation (with or without syringomyelia) is to stop the progression of the disease.

KEY WORDS: *Chiari 1 malformation, Syringomyelia, Clinical outcome, Surgery.*

^{*}Corresponding Author;

Address: Department of Neurosurgery, Imam Khomeini Hospital, Ershad Blvd, Orumieh University of Medical Science, Orumieh, Iran

Tel: +98 441 3457286

E-mail: Dr.amirhasemi@ymail.com

References

1. Chiari H. Downward cerebellar tonsillar herniation due to posterior fossa anomaly. *Denkschr Akad Wiss Wien* 1896;63:71-116.
2. Chiari H. Low lying cerebellar tonsils due to shallow posterior fossa. *Dtsch Med Wochenschr* 1891;17:1172-5.
3. Barkovich AJ, Wippold FJ, Sherman JL, Citrin CM. Significance of cerebellar tonsillar position on MR. *AJNR Am J Neuroradiol* 1986;7(5):795-9.
4. Dyste GN, Menezes AH, VanGilder JC. Symptomatic Chiari malformations. An analysis of presentation, management, and longterm outcome. *J Neurosurg* 1989;71(2):159-68.
5. Klekamp J, Batzdorf U, Samii M, Bothe HW. The surgical treatment of Chiari malformation. *Acta Neurochir (Wein)* 1996;138(7):788-801.
6. Vanaclocha V, Saiz-Sapena N, Garcia Casasola MC. Surgical technique for cranio-cervical decompression in syringomyelia associated with Chiari 1 malformation. *Acta Neurochir* 1997;139(6):529-40.
7. Goel A, Bhatjiwale M, Desai K. Basilar invagination: a study based on 190 surgically treated patients. *J Neurosurg* 1998;88(6):962-8.
8. Dones DJ, De Jesus O, Colen CB, Toledo MM, Delgado M. Clinical outcomes in patients with Chiari malformation. *Surg Neurol* 2003;60(2):142-8.
9. Williams B. Surgery for hindbrain related syringomyelia. In: Symon L, Gohadon F, et al (eds): *Advances and technical standards in neurosurgery*. 5th ed. Vol. 20. New York: Springer-Verlag 1993; pp: 107-64.
10. Batzdorf U. Syringomyelia, Chiari malformation, and hydromyelia. In: Youmans JR (ed). *Neurological surgery*, vol.2, 4th ed. Philadelphia: WB Saunders 1996; pp: 1090-9.
11. Klekamp J, Batzdorf U, Samii M. Cerebrospinal fluid blockage in cervicomedullary junction. *Akt Neurol* 1996;23:68-74.
12. Park TS, Hoffman HS, Hendrick EB, et al. Experience with surgical decompression of the Arnold chiari malformation in young infants with myelomeningocele. *Neurosurgery* 1983;13(2):147-52.
13. Paul KS, Lye RH, Strang FA, Dutton J. Arnold Chiari malformation: review of 71 cases. *J Neurosurg* 1983;58(2):183-7.
14. Levy WJ, Mason L, Hahn JF. Chiari malformation presenting in adults: a surgical experience in 127 cases. *Neurosurgery* 1983;12(4):377-90.
15. Rhoton AL Jr. Microsurgery of Arnold Chiari malformation in adults with and without hydromyelia. *J Neurosurg* 1976;45(5):473-83.
16. Bindal AK, Dunsker SB, Tew JM Jr. Chiari I malformation: classification and management. *Neurosurgery* 1995;37(6):1069-74.
17. Logue V, Edwards MR. Syringomyelia and its surgical treatment, an analysis of 75 patients. *J Neurol Neurosurg Psychiatry* 1981;44(4):273-84.
18. Paul KS, Lye RH, Strang FA, Dutton J. Arnold Chiari malformation: review of 71 cases. *J Neurosurg* 1983;58(2):183-7.
19. Erdogan E, Cansever T, Secer HI, et al. The evaluation of surgical treatment options in the Chiari malformation type I. *Turk Neurosurg* 2010;20(3):303-13.
20. Tisell M, Wallskog J, Linde M. Long term outcome after surgery for Chiari I malformation. *Acta Neurol Scand* 2009;120(5):295-9.