

گزارش یک مورد پرفوراسیون سکوم ناشی از سندرم Ogilvie به دنبال سزارین

علی کمالی (MD)^۱، شهناز برات (MD)^۲، یاسر اصغری (MD)^{۳*}

۱- گروه جراحی، دانشگاه علوم پزشکی بابل

۲- مرکز تحقیقات باروری و ناباروری فاطمه زهرا، پژوهشکده سلامت، دانشگاه علوم پزشکی بابل

دریافت: ۹۴/۱۲/۱۷، اصلاح: ۹۵/۲/۱۲، پذیرش: ۹۵/۷/۵

خلاصه

سابقه و هدف: سندرم Ogilvie، انسداد حاد غیرارگانیک کولون می‌باشد که به دلیل اختلال عملکرد عصبی روده، متعاقب اعمال جراحی زنان و جراحی لگنی رخ می‌دهد. در صورت بروز اختلال در خونرسانی به دلیل افزایش فشار در جدار روده می‌تواند سبب پرفوراسیون کولون و پریتونیت شود. با توجه به نادر بودن این عارضه و مخاطرات جدی ناشی از عدم تشخیص و درمان به موقع، موربیدیته مورتالیتی بالایی سندرم Ogilvie، به گزارش یک مورد از این سندرم می‌پردازیم.

گزارش مورد: خانم ۳۳ ساله‌ای، ۴۸ ساعت پس از زایمان سزارین (نوبت دوم) دچار اتساع شکم و عدم اجابت مزاج گردید که با گذشت زمان دچار تشدید علائم بالینی، تب، تاکی کاردی و تندرین شکم گردید. با تشخیص پریتونیت تحت لاپاراتومی قرار گرفت. اتساع شدید کولون صعودی و سکوم به همراه پرفوراسیون آن مطرح کننده سندرم Ogilvie بود. بیمار تحت همی کولکتومی راست و آناستوموز ایلئوکولیک قرار گرفت. بیمار به مدت ۵ روز در ICU جراحی تحت نظر گرفته شد، طی این مدت تحت درمان با آنتی‌بیوتیک وسیع‌الطیف، هیدراتاسیون مطلوب و حمایت تغذیه‌ای به صورت PPN قرار گرفت، در روز پنجم پس از جراحی رژیم غذایی مایعات برای بیمار آغاز شده، اجابت مزاج برقرار گردید. پس از ۱۰ روز از عمل جراحی بیمار با حال عمومی خوب مرخص شد. در پیگیری سه ماهه پس از جراحی، شکایت و عارضه خاصی رخ نداد.

نتیجه‌گیری: تشخیص به موقع و درمان صحیح سندرم Ogilvie، از موربیدیته و مورتالیتی ناشی از آن می‌کاهد. لذا همه پرسنل درمانی ضمن آشنایی با این مساله، در رویارویی با بیمارانی که متعاقب درمان جراحی زنان و لگن از جمله پس از سزارین دچار دیستانسیون پیشرونده شکم به همراه عدم اجابت مزاج شده‌اند باید با ظن بالینی قوی، سندرم Ogilvie را مد نظر قرار دهند.

واژه های کلیدی: سندرم Ogilvie، سزارین، پرفوراسیون، سکوم.

مقدمه

سندرم Ogilvie یا انسداد کاذب کولون در واقع به دیستانسیون شدید کولون، بدون علت ارگانیک خاص اطلاق می‌شود (۱). این بیماری نادر و در عین حال تهدید کننده حیات می‌باشد که ممکن است به دنبال تروما، جراحی لگن (ارتوپدی، زنان، اورولوژی)، اختلالات متابولیک، اختلالات دستگاه عصبی، مصرف داروها و یا به صورت ایدیوپاتیک ایجاد شوند (۲ و ۳). در صورت تشخیص دیررس، مورتالیتی و موربیدیته افزایش خواهد یافت. به طوری که خطر مورتالیتیه در این بیماری ۳۱-۱۵٪ بوده و در صورت بروز پرفوراسیون سکوم و پریتونیت مدفوعی این خطر تا ۴۵٪ افزایش خواهد یافت (۴ و ۵). سندرم انسداد حاد کاذب کولون یا Ogilvie، اولین بار در سال ۱۹۴۸ توصیف شد (۵). این سندرم به‌طور کلی پس از تروما و یا بعد از جراحی شکمی یا لگنی رخ می‌دهد (۶). در زنان، سزارین شایع‌ترین علت جراحی منجر به این سندرم می‌باشد. با این وجود، مواردی از بروز این سندرم به دنبال زایمان طبیعی و ژینال گزارش شده است (۷ و ۸). فیزیوپاتولوژی سندرم Ogilvie به‌طور دقیق شناخته نشده است، اما علل متفاوتی را برای آن در نظر گرفته‌اند. استراحت در بستر و اختلالات الکترولیتی می‌تواند از فاکتورهای مستعدکننده این سندرم باشد (۸). پذیرفته شده‌ترین تئوری، اختلال در عملکرد سیستم عصبی اتونوم کولون، مرتبط با فرآیند ایسکمیک

متعاقب عمل جراحی می‌باشد (۹ و ۱۰). براساس این تئوری عملکرد سیستم عصبی پاراسمپاتیک کولون چپ (S-۴S۲) مهار می‌گردد و این در حالی است که عملکرد عصبی کولون راست حفظ می‌شود. با مهار عملکرد پاراسمپاتیک ساکرا (S-۲S۴)، در مقابل عملکرد نرمال پاراسمپاتیک واگال، کولون چپ کلاپس و کولون راست دیلاته خواهد شد که در محاذات خم طحالی، این ناحیه تغییر قطر کولون مشهود بوده و می‌تواند موید فرضیه مهار پاراسمپاتیک در بروز سندرم Ogilvie باشد (۷). با این تفاوت در عملکرد عصبی دو سر کولون، پریستالتیسم در کولون چپ مهار شده و در نتیجه با انتقال فشار به کولون راست، اتساع کولون راست و افزایش فشار در جدار آن رخ می‌دهد که منجر به اختلال در گردش خون مویرگی جدار کولون راست می‌گردد. این امر سبب ایسکمی و سپس نکروز و در نهایت، پرفوراسیون کولون می‌گردد. پرفوراسیون معمولاً در سکوم رخ می‌دهد، بخشی از کولون که بیشترین اتساع را پیدا می‌کند و بیشترین میزان فشار جدار را تجربه می‌کند. ایسکمی جدار ناشی از اتساع و افزایش فشار جدار بر عملکرد عصبی کولون اثر گذاشته و منجر به ایجاد یک سیکل معیوب می‌گردد که تنها با ایجاد پرفوراسیون، دکمپرسیون اتفاق می‌افتد (۱۰ و ۱۱). نمای بالینی تبیک این سندرم، انسداد دیستال روده با روند پیشرونده است که معمولاً طی ۷۲ ساعت پس از

* مسئول مقاله: دکتر یاسر اصغری

آدرس: بابل، بیمارستان شهید بهشتی، گروه جراحی. تلفن: ۰۱۱-۳۲۲۵۲۰۷۱-۵

E-mail: yasserasghari80@gmail.com

گردید. پس از ۱۰ روز از عمل جراحی بیمار با حال عمومی خوب مرخص شد. در پیگیری سه ماهه پس از جراحی، شکایت و عارضه خاصی رخ نداد.



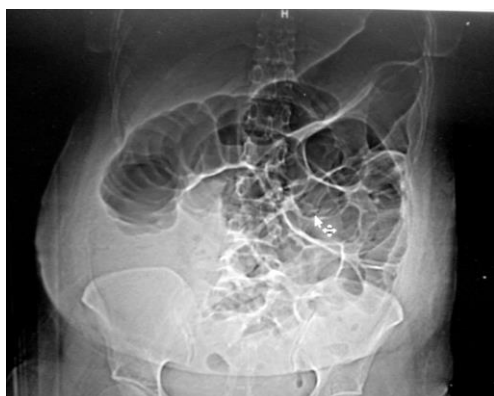

شکل ۱. رادیوگرافی شکم بیمار، نشان دهنده اتساع شدید لوپهای روده و کولون



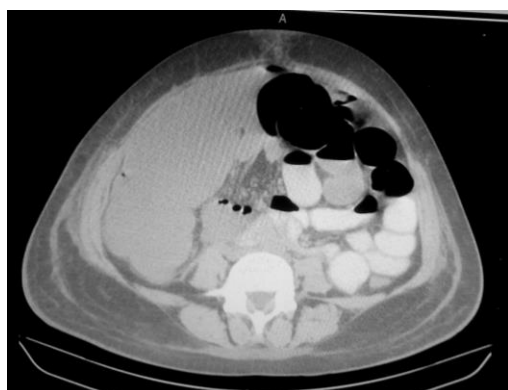

شکل ۲. مقطع اکزیال سی تی اسکن شکم: سطوح آزاد مایع-هوا و اتساع شدید سکوم و کولون

بحث و نتیجه گیری

در بیمار مطرح شده علائم ۴۸ ساعت پس از سزارین بروز پیدا کرد. در معاینه فیزیکی، دیستانسیون شکم و افزایش صداهای روده‌ای یافت می‌گردد (۴). در غیاب نکروز و پرفوراسیون، لمس شکم فاقد تندرنس بوده و وضعیت عمومی بیمار خوب است. زمانی که درد در R.L.Q لوکالیزه می‌شود و یا بیمار دچار تب می‌گردد باید به پرفوراسیون سکوم شک کرد (۶). در مورد بیمار این گزارش، سیر پیش‌رونده دیستانسیون شکم به همراه تهوع، استفراغ و عدم اجابت مزاج وجود داشت که در نهایت با تب، تاکی‌کاردی و تندرنس شکم همراه شده بود. یکی از تشخیص‌های افتراقی سندرم Ogilvie، ایلئوس پارالیتیک می‌باشد که طی آن صداهای روده‌ای کاهش می‌یابد و اجابت مزاج و دفع گاز متوقف می‌گردد، در حالی که در سندرم Ogilvie صداهای روده‌ای افزایش یافته و حتی می‌تواند منجر به اجابت مزاجی اسپهالی گردد (۱۳).

یافته‌های آزمایشگاهی برای تشخیص سندرم Ogilvie اختصاصی نمی‌باشد. اختلال اصلی که می‌توان به آن اشاره کرد لکوسیتوز و اختلال الکترولیتی می‌باشد. لکوسیتوز در ۲۷٪ موارد بدون عارضه و در ۱۰۰٪ موارد پرفوراسیون سکوم دیده می‌شود (۶). شایعترین اختلال الکترولیتی در این سندرم هیپوکلسمی می‌باشد (۷). یکی از ارزیابی‌های کلیدی برای تشخیص سندرم

جراحی حادث می‌شود هرچند می‌تواند سریعتر از این زمان و یا به‌طور تأخیری تا ۷ روز بعد از جراحی رخ دهد (۲و۴). علایم بالینی عمده این بیماران براساس مطالعه Vanek و همکاران، عبارت از: نفخ شکم (۱۰۰٪)، درد شکم (۸۳٪)، یبوست (۵۱٪)، اسهال (۴۱٪)، تب (۳۷٪) و علایم تحریک صفاق می‌باشد (۱۲). سندرم انسداد کاذب کولون به‌عنوان یک اورژانس محسوب می‌شود که باید با تشخیص و درمان به موقع از بروز پرفوراسیون و مورتالیتت و مورییدیتت متعاقب آن جلوگیری کرد. با توجه به نادر بودن این عارضه از یکسو و مخاطرات جدی ناشی از عدم تشخیص و درمان به موقع و مورییدیتی و مورتالیتی بالایی سندرم Ogilvie، به گزارش یک مورد از این سندرم می‌پردازیم که منجر به پرفوراسیون سکوم شد و تحت همی کولکتومی قرار گرفت.

گزارش مورد

بیمار خانم ۳۳ ساله‌ای است که با شکایت احساس نفخ شکم و عدم اجابت مزاج از دو روز قبل (۴۸ ساعت پس از سزارین)، در بیمارستان آیت اله روحانی بابل بستری گردید. این بیمار بارداری چهارم خود را تجربه می‌کرد. در ارزیابی اولیه علایم حیاتی نرمال، دیستانسیون شکم وجود داشت و شکم در لمس نرم بود. ابتدا ایلئوس متعاقب جراحی برای بیمار مطرح شد. لذا تحت درمان حمایتی و دارویی به شرح ذیل قرار گرفت. ابتدا هیدراتاسیون، رژیم مایعات و شیاف بیزاکودیل تجویز شد که به دلیل عدم بهبودی علایم و بروز تهوع، بیمار NPO شد، سوند معده و کاتتر ادراری تعبیه شد. با گذشت زمان در سیر بستری تا روز پنجم دیستانسیون شکم بیمار افزایش یافته، استفراغ، تب و درد شکم همراه شد. در معاینه تاکی‌کارد بوده، شکم در لمس تندرنس داشته، تب ۳۸° داشته، در (DRE=Digital Rectal Exam) رکتوم خالی بود، در آزمایشات لکوسیتوز نداشت (BUN:11, Cr:0.8, Na:133, K:4.1, Hb.WBC=۹۷۰۰) بوده است. به دلیل اقدامات حمایتی در سیر بستری، وضعیت هیدراتاسیون و حجم ادرار بیمار مطلوب بوده است. در گرافی شکم پرهوایی منتشر و دیلاتاسیون لوپ‌های روده باریک و کولون مشهود بود (شکل ۱). در سونوگرافی انجام شده، اتساع لوپ‌های روده گزارش گردید. بیمار تحت سی‌تی‌اسکن شکم قرار گرفت که نکات قابل توجه شامل مایع آزاد در شکم، اتساع لوپ‌های روده باریک و اتساع شدید کولون با ارجحیت سکوم و کولون صعودی بود (شکل ۲). از این‌رو با توجه به مجموع یافته‌های بالینی و پاراکلینیک با تشخیص اولیه پریتونیت بیمار تحت لاپاروتومی قرار گرفت که در بررسی حین عمل، ترشحات راکتیو و مختصری مواد فکالوئید در ناودان پاراکولیک راست و لگن مشهود بود که ساکشن شد. اتساع منتشر روده‌ها مشهود بود که این اتساع در ناحیه کولون صعودی و سکوم منجر به ایسکمی منطقه‌ای، نکروز و پرفوراسیون شده بود که از این‌رو تشخیص سندرم Ogilvie مطرح شده و اقدام به رزکسیون دیستال ایلئوم، کولون صعودی و سکوم شد (همی کولکتومی راست) و با توجه به سلامت ایلئوم و کولون عرضی نسبت به آناستوموز ایلئوکولیک اقدام شد. بیمار به مدت ۵ روز در ICU جراحی تحت نظر گرفته شد، طی این مدت درمان با آنتی‌بیوتیک وسیع‌الطیف، هیدراتاسیون مطلوب و حمایت تغذیه‌ای به صورت PPN قرار گرفت، در روز پنجم پس از جراحی رژیم غذایی مایعات برای بیمار آغاز شده، اجابت مزاج برقرار

استفراغ باشد و یا به صورت عوارض ماژور همچون انسداد برونکوس، برادی کاردی، هیپوتانسیون بروز باید که نیازمند مانیتورینگ دقیق ضربان قلب، فشارخون و در دسترس بودن آتروپین می باشد. دکمپرسیون آندوسکوپیک می تواند در تشخیص و درمان سندرم Ogilvie کمک کننده باشد. حتی مواقعی که دیامتر سکوم به ۹ تا ۱۲ سانتی متر می رسد و درمان طبی شکست می خورد، در صورتی که شواهد پرفوراسیون وجود نداشته باشد می توان از دکمپرسیون آندوسکوپیک بهره برد. این روش می تواند با بهبودی ۶۱٪ تا ۱۰۰٪ همراه باشد و از طریق آندوسکوپ می تواند سلامت جدار روده، بازبودن لومن روده و وضعیت مخاطی روده را بررسی کرد. در سندرم Ogilvie، آندوسکوپیک دکمپرسیو، فرآیندی دشوار بوده و حتما باید توسط افراد با تجربه انجام شود. تزریق هوا نیز باید به حداقل برسد تا از بروز پرفوراسیون که در ۵٪ موارد رخ می دهد، جلوگیری شود(۱).

در صورت شکست درمان طبی و یا در صورت وجود شواهد نکروز و پرفوراسیون باید اقدام به درمان جراحی نمود(۳). درمان جراحی براساس شدت پرتیونیت و آلودگی شکمی، می تواند شامل رزکسیون قسمت آسیب دیده و تعبیه کولوستومی باشد و یا در موارد محدودتر می توان اقدام به آناستوموز اولیه نمود. در بیمار مطرح شده در این گزارش با توجه به بروز پرفوراسیون سکوم و پرتیونیت لوکالیزه، نسبت به همی کولکتومی راست و آناستوموز ایلئوکولیک اقدام شد. سندرم Ogilvie، عارضه ای نادر به دنبال سزارین می باشد که به دلیل خطر نکروز و پارگی سکوم می تواند به طور بالقوه خطرناک و کشنده باشد. پزشکان عمومی/متخصصین زنان و جراحان باید با تظاهرات معمول و غیرمعمول این سندرم آشنایی داشته باشند و در بیماران پس از زایمان، در صورت وجود دیستانسیون شکمی بدون توجیه، باید شک بالینی بالایی داشته باشند تا از خطا و تاخیر تشخیصی جلوگیری شود. تشخیص براساس تظاهرات بالینی به صورت انسداد روده به همراه درد شکم و اتساع کولون در تصویربرداری شکم می باشد. تشخیص سریع به منظور جلوگیری از عوارض کشنده، ضروری است و درمان حمایتی و طبی باید به سرعت و به طور صحیح و دقیق آغاز شود. درمان اولیه در صورتی که علائمی از نکروز و پرفوراسیون وجود نداشته باشد، حمایتی و علامتی است و زمانی که به عوارض مشکوک هستیم، اقدام جراحی بدون هیچ تاخیری باید انجام شود.

تقدیر و تشکر

بدینوسیله از سرکار خانم سکینه کمالی از واحد تحقیقات بالینی بیمارستان شهید بهشتی و دکتر محسن عسگرزاده دستیار جراحی دانشگاه علوم پزشکی بابل که در جمع آوری اطلاعات بیمار همکاری داشتند و همچنین تمامی همکاران در بخش جراحی، زنان و اتاق عمل در بیمارستان آیت اله روحانی بابل و واحد توسعه تحقیقات بالینی بیمارستان شهید بهشتی تشکر و قدرانی می گردد.

Ogilvie، تصویربرداری پزشکی است. در قدم اول باید X-Ray ساده شکم انجام داد. در این تصویربرداری کولون به طور ژنرالیزه و یا به طور پارشیال متسع می باشد که معمولا این مسئله در سکوم غالب است. همچنین در ۳۰٪ موارد اتساع روده باریک به همراه سطوح متعدد مایع-هوا مشهود می باشد(۴). در مطالعه ما اتساع کولون و روده باریک به همراه سطوح متعدد مایع-هوا در گرافی شکم مشهود بود. در صورتی که قطر سکوم در X-Ray بیشتر از ۹ cm و در برخی مطالعات بیشتر از ۱۰cm باشد مطرح کننده انسداد می باشد و می تواند بیانگر خطر پرفوراسیون باشد(۱۴و۵). پرفوراسیون سکوم را می توان در CT شکم با تزریق ماده حاجب تشخیص داد. همچنین CT می تواند در شناسایی دیگر تشخیص های افتراقی از جمله ولولوس سیگموئید، ولولوس سکوم، علل ارگانیکی همچون تومور و فکالوما و یا پرتیونیت کمک کننده باشد(۶).

در بیمار مورد نظر ما CT نشان دهنده اتساع روده ها، کولون و قطر بسیار زیاد سکوم بود که مطرح کننده سندرم Ogilvie می باشد. سندرم Ogilvie یک اورژانس تشخیصی و درمانی می باشد. گایدلاین های درمانی این سندرم به وضعیت عمومی بیمار، اندازه سکوم در تصویر و وجود یا عدم وجود پرفوراسیون سکوم مرتبط است. هدف اصلی درمان، کاهش هرچه سریعتر در قطر سکوم و پیشگیری از پرفوراسیون سکوم می باشد. مطالعات نشان دهنده آن است که در مواردی که دکمپرسیون کولون در روز هفتم انجام می شود در مقایسه با اینکه این اقدام در روز چهارم انجام شود مورتالیتته ۵ برابر خواهد شد(۶).

در غیاب پرفوراسیون، اقدام درمانی اولیه، کانسرواتیو(حمایتی) خواهد بود. این درمان های علامتی و حمایتی باید در بخش جراحی با نظارت دقیق و ارزیابی رادیوگرافیک و بالینی روزانه انجام شود. گایدلاین درمانی تدوین شده توسط انجمن آندوسکوپیک گوارش ایالات متحده در سال ۲۰۱۲، شامل موارد ذیل می باشد: NPO کردن بیمار، تعبیه لوله نازوگاستریک، اصلاح اختلالات الکترولیتی و تعبیه لوله رکتال و قطع داروهای مهار کننده حرکات روده. تغییر وضعیت متناوب بیمار نیز به برقراری حرکات روده کمک می کند. کرایتریای درمان موفق در این بیماران، پسرقت دیستانسیون شکم، دفع گاز و مدفوع و کاهش قطر سکوم در تصویربرداری می باشد(۱).

ما نیز در بیمار خود اقدام به NPO کردن، تعبیه لوله نازوگاستریک و سوند فولی، هیدراتاسیون، تجویز آنتی بیوتیک، اصلاح و کنترل وضعیت الکترولیتی بیمار نمودیم. داروهای پاراسمپاتومیمتیک، مثل نتوستیگمین در مواردی که ۲۴ ساعت پس از علامت درمانی بهبودی حاصل نشده و کنترایدیکاسیونی نیز برای تجویز آن وجود ندارد، تجویز می گردد. لازم به ذکر است که تجویز این دارو نباید سبب تاخیر در اقدام به کولونوسکوپیک دکمپرسیو و یا مداخله جراحی شود. داروی نتوستیگمین به صورت وریدی و با تجویز آهسته و به میزان ۲ تا ۵/۲ میلی گرم استفاده می شود. در ۱۰ درصد موارد عوارض جانبی دارو مشاهده می گردد. این عوارض می توانند مینور همانند افزایش ترشح بزاق، کرامپ های شکمی، تهوع و

A Case of Cecal Perforation Due To Ogilvie's Syndrome after Cesarean Section

A. Kamali (MD)¹, Sh. Barat (MD)², Y. Asghari (MD) *¹

1.Department of Surgery, Babol University of Medical Sciences, Babol, I.R.Iran

2.Fateme Al-Zahra Gynaecology & Obstetrics Research Center, Health Research Institute, Babol University of Medical Sciences, Babol, I.R.Iran

J Babol Univ Med Sci; 18(10); Oct 2016; PP: 65-9

Received: Mar 7th 2016, Revised: Jun 1st 2016, Accepted: Sep 26th 2016.

ABSTRACT

BACKGROUND AND OBJECTIVE: Ogilvie Syndrome is an acute, non-organic pseudo obstruction of the colon due to neurological dysfunction of the bowel, that can be happened after pelvic & gynecologic surgery. Perforation of the colon and peritonitis can be occur due to perfusion impairment of the colon wall, because of increased intraluminal pressure of the bowel. We here reported a case of this rare syndrome as it may have high mortality and morbidity if any delay be occurred.

CASE REPORT: A 33 years old Female patient, presented with abdominal distention and obstipation and constipation 48 hours after her 2nd cesarean section delivery that accompanied with abdominal pain, fever and tachycardia and abdominal tenderness, regard less to conservative management. So she Underwent laparotomy with impression of peritonitis. Severe dilation of the cecum and ascending colon with perforation of the cecal wall was found known as Ogilvie syndrome. Right hemicolectomy and ileocolic anastomosis was done. The patient was house arrested for 5 days in ICU of surgery. During this period, patient was treated with broad spectrum antibiotics, optimal hydration and nutritional support as PPN were performed. On the fifth day after surgery, a liquid diet was started for patient and bowel movement was established. After 10th day of surgery, the patient was discharged with good general appearance. In three months follow-up after surgery, there was no specific complication.

CONCLUSION: Proper and on-time diagnosis and management of the Ogilvie Syndrome, decreases the rate of mortality and morbidity of this emergent condition. It is important for the healthcare provider to know this critical condition and to have high clinical suspicion when deal with a patient with bowel obstruction symptoms after pelvic & gynecologic surgery.

KEY WORDS: Ogilvie's, Syndrome, Cesarean Section, Cecal, Perforation.

Please cite this article as follows:

Kamali A, Barat Sh, Asghari Y. A Case of Cecal Perforation Due To Ogilvie's Syndrome after Cesarean Section. J Babol Univ Med Sci. 2016;18(10):65-9.

*Corresponding author: Y. Asghari (MD)

Address: Department of Surgery, Shahid Beheshti Hospital, Babol University of Medical Sciences, Babol, I.R.Iran

Tel: +98 11 32252071-5

E-mail: yasserasghari80@gmail.com

References

- 1.Fatnassi R, Mkhinini I, Abdelkefi MS, Torki E, Hammami S, Barhoumi H. Ogilvie's Syndrome: A Caesarean Section Complication (A two cases report and review of the literature). *EC Gynaecol*. 2015;1(1):35-40.
- 2.Kakarla A1, Posnett H, Jain A, Ash A. Acute pseudo-obstruction of the colon (Ogilvie's syndrome) following instrumental vaginal delivery. *Int J Clin Pract*. 2006;60(10):1303-5.
- 3.Basirat Z, Hashifard M, Bouzary Z. A case report of colonic pseudo-obstruction (Ogilvie's Syndrome) after cesarean delivery. *Sci J Kurdistan Univ Med Sci*. 2004;2(30):76.[In Persian].
- 4.Weber P, Heckel S, Hummel M, Dellenbach P. Ogilvie's syndrome after cesarean section. Apropos of 3 cases. Review of the literature. *J Gynecol Obstet Biol Reprod (Paris)*. 1993;22(6):653-8.
- 5.Madu AE. Ogilvie's syndrome and caecal perforation following caesarean section for concealed placental abruption. *J Paediatr Obstet Gynaecol*. 2007;13:121-2.
- 6.Mainguy Le Gallou C, Eboue C, Vardon D, Von Theobald P, Dreyfus M. [Ogilvie's syndrome following cesarean section: Just think! Report of two cases and review of the literature]. *J Gynecol Obstet Biol Reprod (Paris)*. 2011;40(6):557-63.
- 7.Cartlidge D, Seenath M. Acute pseudo-obstruction of the large bowel with caecal perforation following normal vaginal delivery: a case report. *J Med Case Rep*. 2010;4:123.
- 8.Jetmore AB, Timmcke AE, Gathright JB, Jr., Hicks TC, Ray JE, Baker JW. Ogilvie's syndrome: colonoscopic decompression and analysis of predisposing factors. *Dis Colon Rectum*. 1992;35(12):1135-42.
- 9.Roux M, Fichez A, Roth P, Gaucherand P. Ogilvie's syndrome after cesarean section: A case report. *Gynecol Obstet Fertil*. 2011;39(1):15-9.
- 10.Ben Ameer H, Boujelbene S, Beyrouti MI. Treatment of acute colonic pseudo-obstruction (Ogilvie's Syndrome). Systematic review. *Tunis Med*. 2013;91(10):565-72.
- 11.Saunders MD. Acute colonic pseudo-obstruction. *Best Pract Res Clin Gastroenterol*. 2007;21(4):671-87.
- 12.Vanek VW, Al-Salti M. Acute pseudo-obstruction of the colon (Ogilvie's syndrome). An analysis of 400 cases. *Dis Colon Rectum*. 1986;29(3):203-10.
- 13.Roberts CA. Ogilvie's syndrome after cesarean delivery. *J Obstet Gynecol Neonatal Nurs*. 2000;29(3):239-46.
- 14.Harrison ME, Anderson MA, Appalaneni V, Banerjee S, Ben-Menachem T, Cash BD, et al. The role of endoscopy in the management of patients with known and suspected colonic obstruction and pseudo-obstruction. *Gastrointest Endosc*. 2010;71(4):669-79.